Quiz

- Une FOGD de dépistage d'EBO avec coloration à l'acide acétique faite chez un patient âgé de 69 ans montre l'aspect suivant:



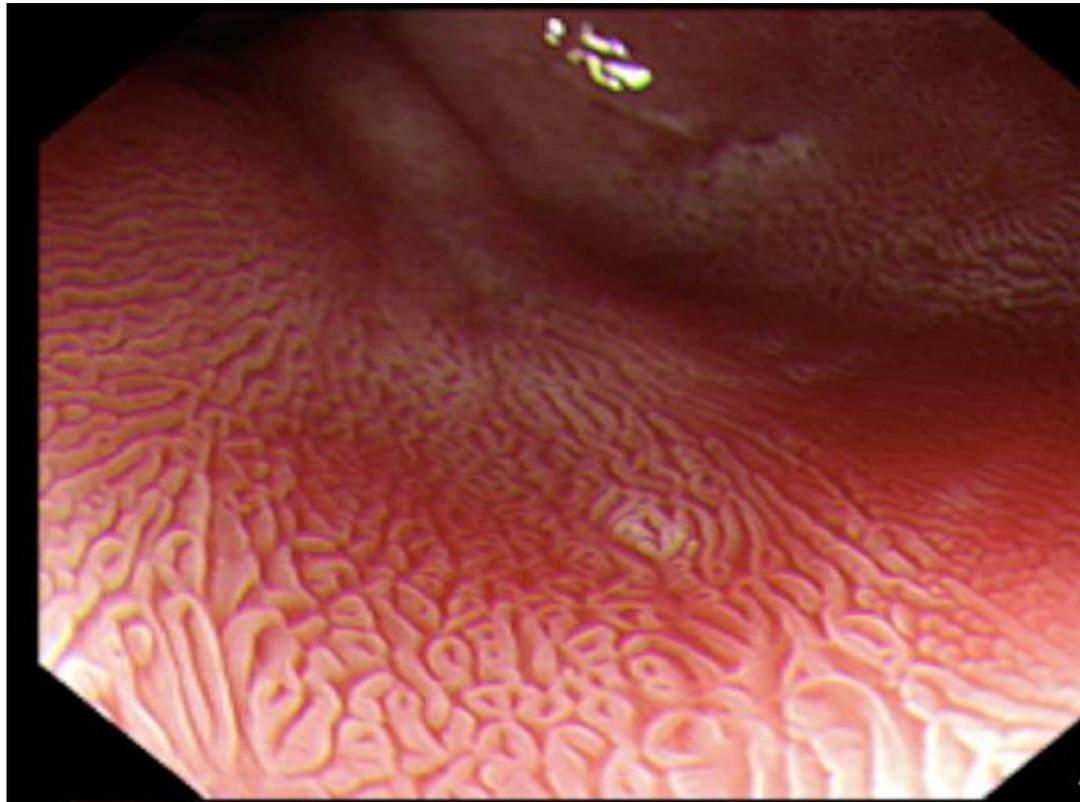

Quiz

Cet aspect est en faveur de:

1. Métaplasie intestinale
2. Dysplasie de bas grade
3. Dysplasie de haut grade
4. adénocarcinome
5. Les réponses 3 et 4

Des biopsies étagées ont été faites montrant des lésions de DBG, Quelle est votre CAT?

1. IPP
2. Ablation par radiofréquence
3. Résection endoscopique
4. Plasma argon
5. Refaire les biopsies